

Họ và tên: **VŨ HỮU DŨNG**
Chẩn đoán lâm sàng: Di chứng đột quỵ, không xác định là xuất huyết hay nhồi máu

Tuổi: 71

Giới tính: Nam



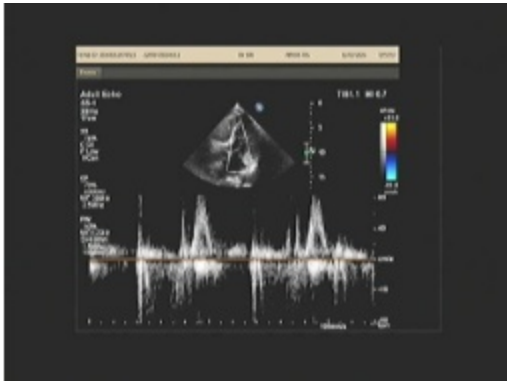

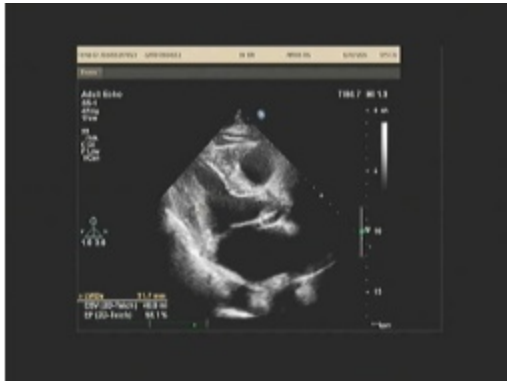

Nhĩ trái (mm)	ĐMC	Thất trái (mm)						Thất phải (mm)	Vách liên thất (mm)		Thành sau TT (mm)		Nhĩ phải chiều dọc	Nhĩ trái chiều dọc
		Dd	Ds	Vd	Vs	FS%	EF%		T.tr	T.th	T.Tr	T.Th		
31±4	28±4	46±4	30±3	101±17	37±9	34±6	63±7	16±4	7.5±1	10±2	7±1	12±1		
44	31	45	31				58	24	10		9		60	65

- 1. Van hai lá**
Di động: Ngược chiều
Khoảng cách: mm
Dốc tâm trương: mm
Van và dây chằng: Bình thường
Mép van: Bình thường
DE: mm E-IV S: mm
Wilkins: điểm
Max PG: mmHg
Mean PG: mmHg
MVA: cm2(2D); cm2(PHT)
Hở hai lá: (/4)

2. Van ba lá
Tình trạng: Bình thường
Hở van 3 lá: Nhẹ (1/4)
Áp lực DMP tâm thu: 40mmHg
3. Van động mạch chủ
Tình trạng: Bình thường
van:
Biên độ mở van: mm
V max: m/s
Max PG: mmHg
Mean PG: mmHg
Diện tích lỗ van: cm2
Hở van DMC: (/4)
PHT: ms

4. Van Động mạch phổi
Tình trạng: bình thường
van:
Di động: bình thường
Đường kính gốc DMP: mm
Vmax: m/s Hở van: (/4) (/4)
Max PG: mmHg
Mean PG: mmHg
Áp lực DMP cuối tâm trương: mmHg
Áp lực DMP trung bình: mmHg

5. Chức năng tâm thu (Simpson's):
EDV: ml ESV: ml SV: ml EF: % MVCF: cir/s LVM: g
LVMI: g/m2

6. Đánh giá chức năng tâm trương

E	A	E/A	DT	AT	Et	At	VTI E	VTI A	VTI T	IVRT	IVCT	S	D	a	a time

- 7. Màng ngoài tim** không có dịch
- 8. Huyết khối** không
- 9. Vận động thành thất** bình thường
- Nhận xét khác: Rung nhĩ trên siêu âm.
IVC= 22mm, chỉ số xẹp > 50% theo thì hô hấp

KẾT LUẬN:

Giãn 2 nhĩ. Chức năng tâm thu thất trái trong giới hạn bình thường.
Hở nhẹ van ba lá.
Tăng áp lực tâm thu động mạch phổi mức độ nhẹ.
Rung nhĩ trên siêu âm.

Kỹ thuật viên đánh máy

Hà Nội, 20:03, Ngày 12 tháng 02 năm 2026

Bác sĩ làm siêu âm

Được ký bởi
Hoàng Quốc Lợi

BỆNH VIỆN TWQĐ 108
KHOA C8-C (SIÊU ÂM CHẨN ĐOÁN)

Nguyễn Thị Hường

SIÊU ÂM DOPPLER TIM
----- *** -----

Mã hồ sơ: 27526179
Số phiếu: 39371952

Hoàng Quốc Lợi